Figure 3. Combinaison de la voie abdominale et endovaginale

Voie abdominale: mauvaise évaluation dans cette situation



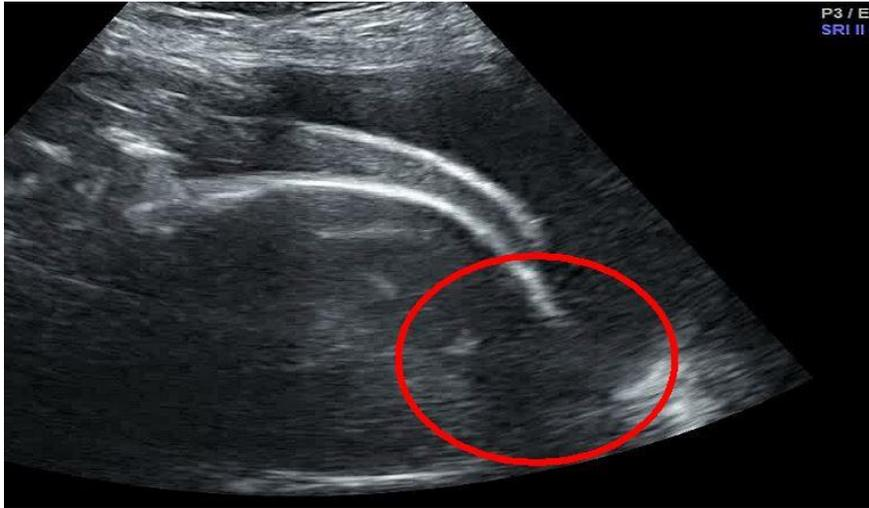

Voie abdominale: déhiscence non visible par la voie endovaginale



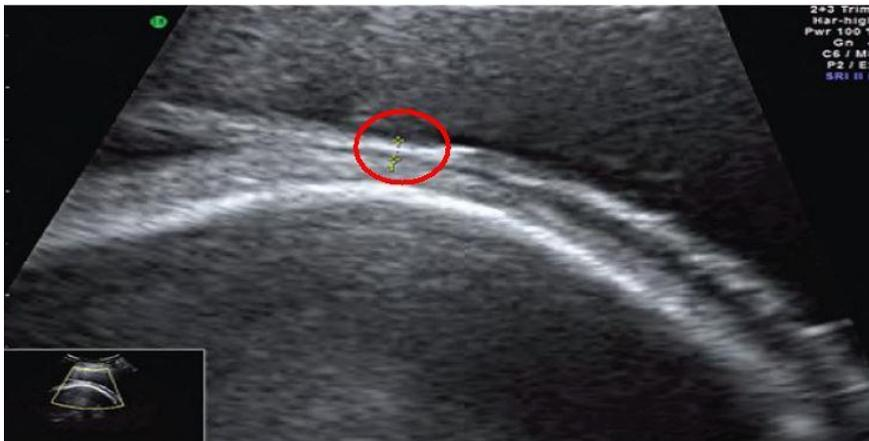

Voie endovaginale: meilleure visualisation chez cette patiente obèse



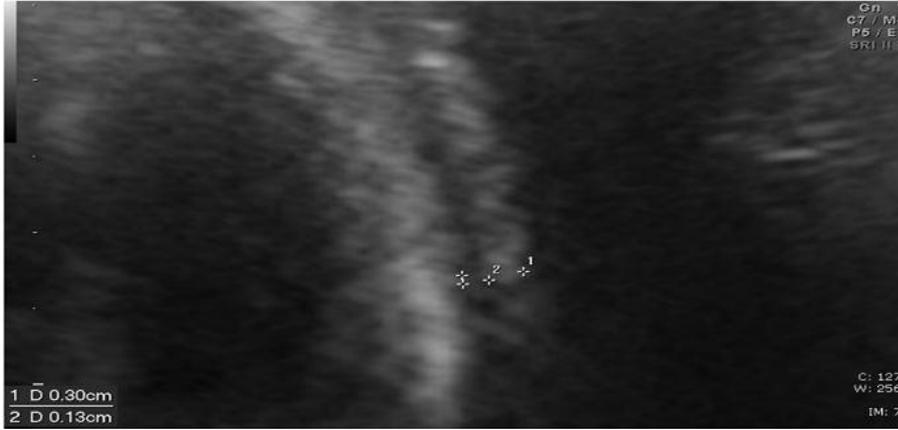

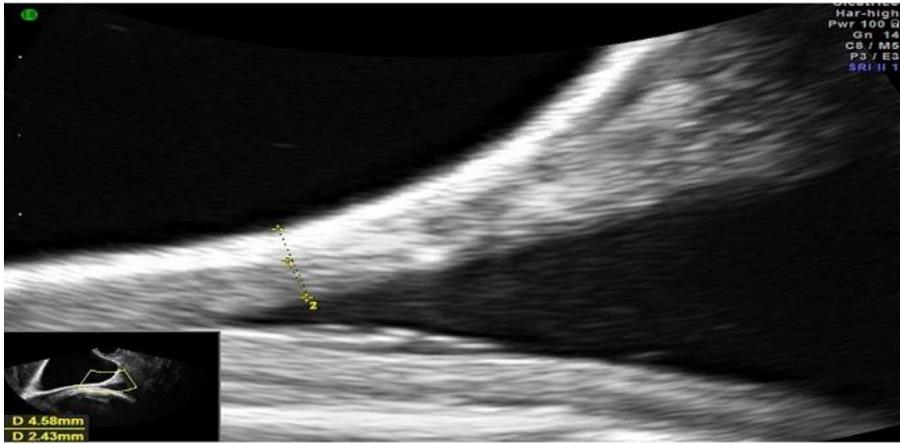

Laflamme SM, JastrowN et al. Am J Perinatol Rep 2011 ; 1 :65-8